

ÉCHOGRAPHIE RÉALISÉE À 12 SA (10 SG)



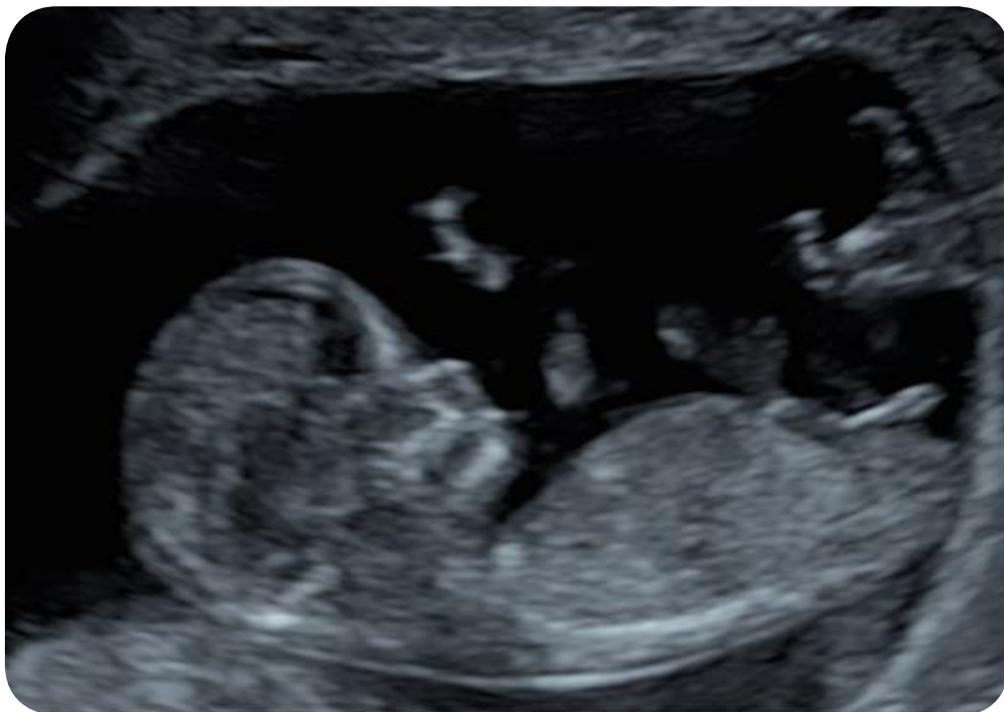

Embryon de profil. Sur ce cliché, on peut mesurer la longueur crânio-caudale, de la tête aux fesses.

IL ÉTAIT 9 MOIS

© Éditions Albin Michel, 2019

3^e
mois