# ÉCHOGRAPHIES RÉALISÉES À 32 SA (FÉMUR, FILLE, GARÇON, PÉRIMÈTRE ABDOMINAL, PÉRIMÈTRE CRÂNIEN)



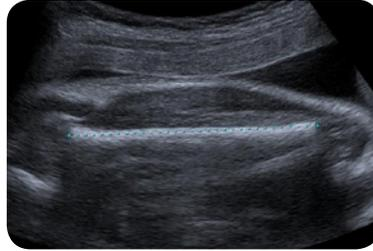

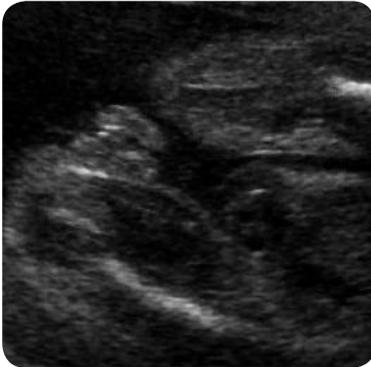

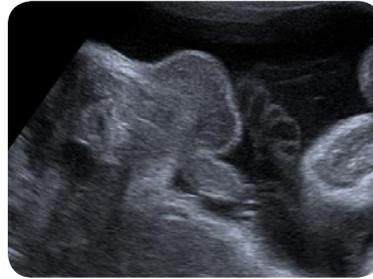

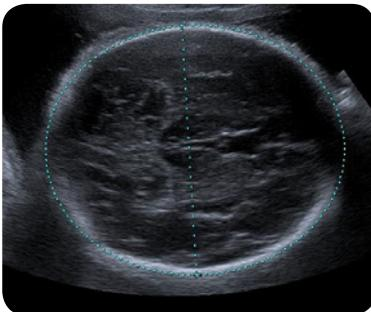

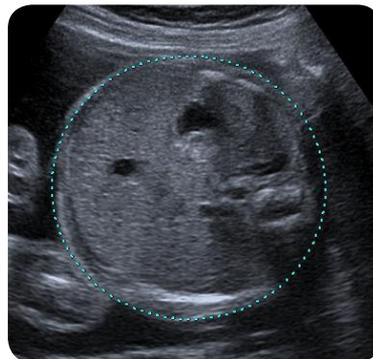

*À ce stade, l'échographiste regarde le détail de l'anatomie du bébé,  
en suivant une check-list.*

IL ÉTAIT 9 MOIS

© Éditions Albin Michel, 2019

8<sup>e</sup> mois