

ÉCHOGRAPHIE RÉALISÉE LORS DE LA 3^e SEMAINE DE GROSSESSE (5 SA) AVEC LA VÉSICULE VITELLINE VISIBLE



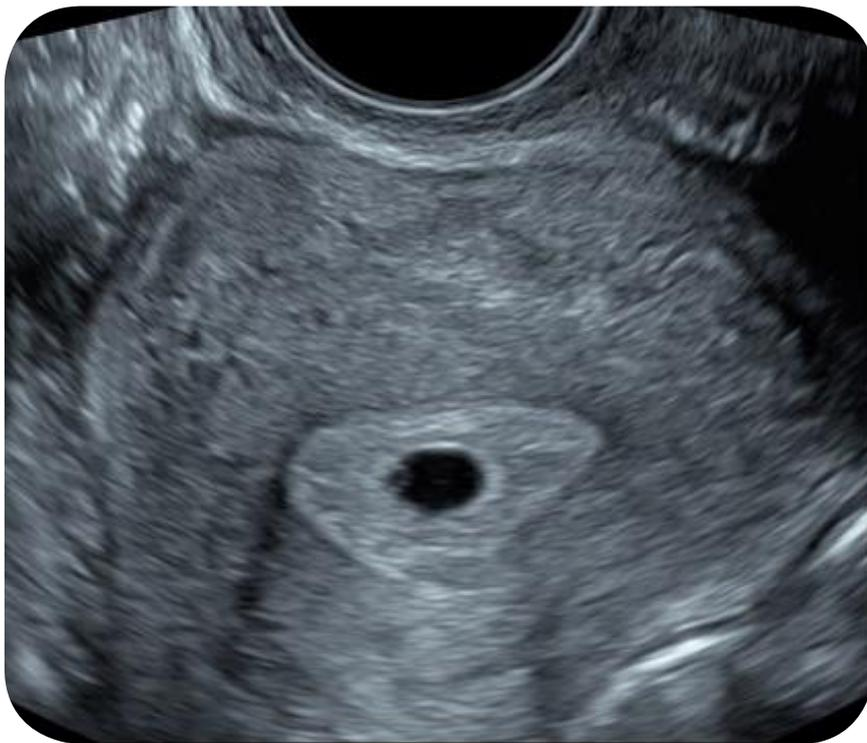

Le sac de grossesse apparaît en noir. Il contient sur son bord gauche la vésicule vitelline visible sous la forme d'une petite bulle.

